

DOPPLER TIM

- Tóm tắt:**
- SITUS SOLITUS, Tương hợp nhĩ thất và thất đại động mạch.
 - Thông liên thất phần quanh màng d 5mm, có phình vách màng, Shunt trái- phải. Chênh áp Gd(TT- TP) 60 mmHg, rìa AO giới hạn
 - Van tim bảo tồn.
 - Chưa tăng áp lực động mạch phổi
 - Chức năng tâm thu thất trái bảo tồn.EF: 70%
 - Dẫn nhẹ thất trái.
 - Không thấy tổn thương khác phối hợp thêm.

- Kết luận:**
- Thông liên thất phần quanh màng
 - Dẫn nhẹ thất trái.
 - Chức năng tâm thu thất trái bảo tồn.

*** CÓ CHỈ ĐỊNH BÍT DÙ***

Ngày 11 tháng 11 năm 2020

Bác sĩ siêu âm



NGUYỄN ĐÌNH ĐẠI KHÁNH



BỆNH VIỆN HOÀN MỸ[®] CỬU LONG

Lô 20 - KDC Phú An - Đường Quang Trung

P. Phú Thù - Q. Cái Răng - TP Cần Thơ

ĐT: (0710) 917355 - Fax: 917355

SIÊU ÂM MÀU TIM MẠCH TỔNG QUÁT DOPPLER MÀU



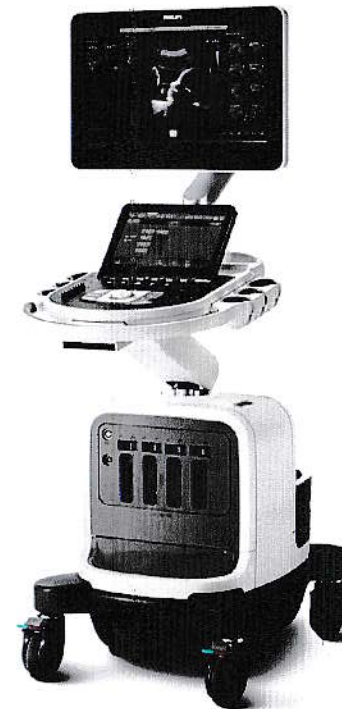

Họ tên: LÊ THỊ HOA TIÊN

Tuổi: 2019

Giới: Nữ

Chiều cao:

Cân nặng:

BSA:

m²

Địa chỉ: